



上前牙根端囊肿 位点保存延期种植修复一例

马文杰 柳慧芬

南京大学医学院附属口腔医院 口腔种植科



CONTENTS

Text here

- 1 病史简介
- 2 临床检查及影像学检查
- 3 诊断与治疗方案设计
- 4 治疗经过

01

姓名：黄×
性别：男
年龄：26岁

病史简介

主诉：右上前牙牙冠松动数日

病史：患者八年前行右上前牙根管治疗，其后行桩核冠修复。数日前出现牙冠松动，前来就诊。否认系统病史及药敏史。

02

临床检查

11牙冠松动，将其移除后，可见
11残根，不松动，牙龈轻度红肿。
邻牙未见明显异常。



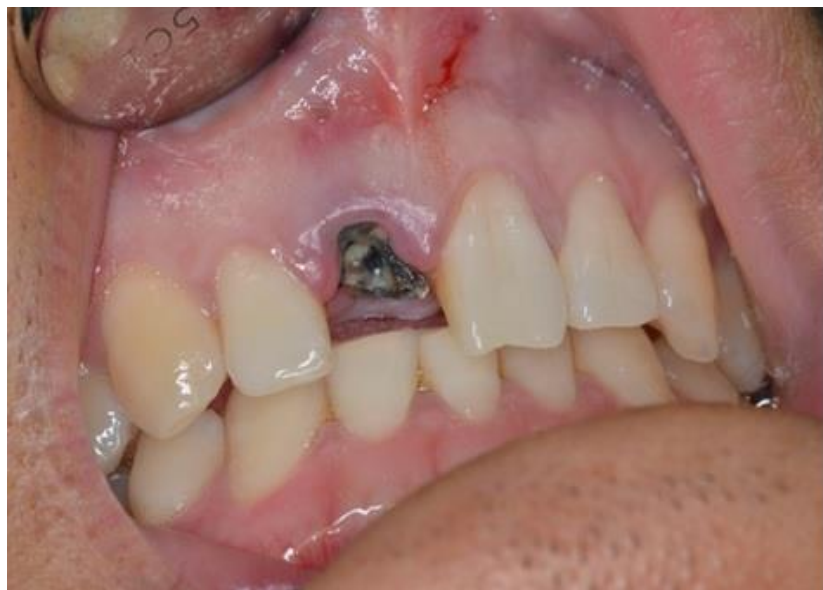

03

术前CT

11根端有低密度囊性病变影，直径约8mm。



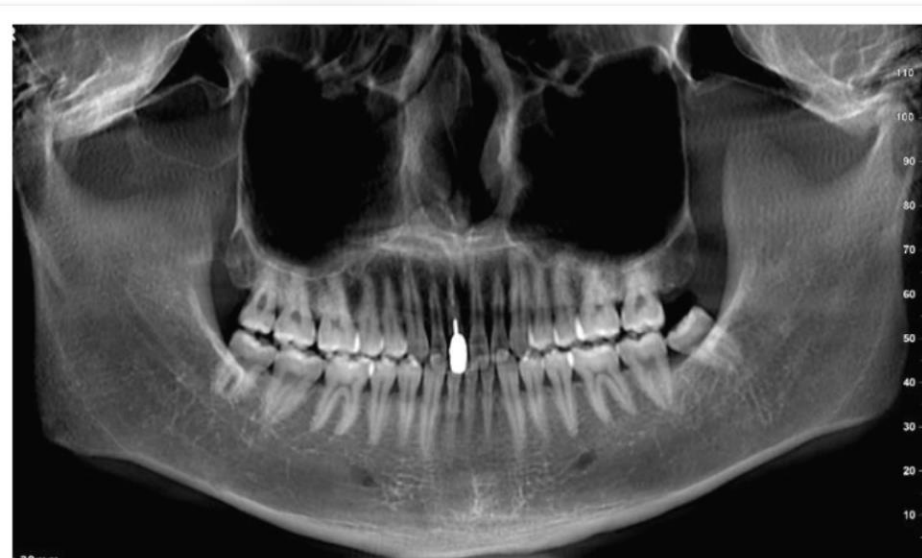

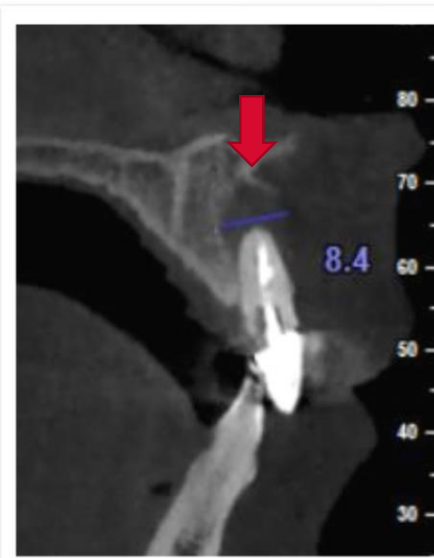

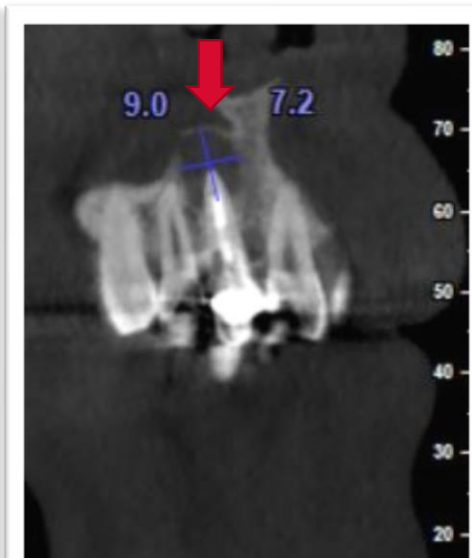

治疗方案设计

适应证

即刻种植

颊舌侧骨壁完整，软硬组织健康，没有炎症，足够的骨固位

常规种植（拔牙后4-6周）

颊舌侧骨壁完整，存在溢脓，软组织炎症

位点保存，4-6月后再种植

颊舌侧骨壁不完整

本病例

- 根端囊肿，颊侧骨壁不完整
- 无足够的骨固位，即刻种植难以获得良好的初期稳定性

位点保存

参考文献：

[1] Yong L T. Single stage immediate implant placements in the esthetic zone.[J]. Journal of Oral Implantology, 2012, 38(6):738-746.

[2]Block M S. Dental Extractions and Preservation of Space for Implant Placement in Molar Sites[J]. Oral & Maxillofacial Surgery Clinics of North America, 2015, 27(3):353-362.

04

诊断与治疗方案

诊断：11牙体缺损（残根）+根端囊肿

治疗方案：

11微创拔除术+位点保存术+延期种植修复

05

治疗经过

历时7月余完成治疗



2017年
11月14日

拔牙、位点保存



2018年
5月11日

种植体植入术



2018年
6月11日

种植二期手术



2018年
6月22日

取模



2018年
6月30日

戴牙

拔牙、位点保存手术过程



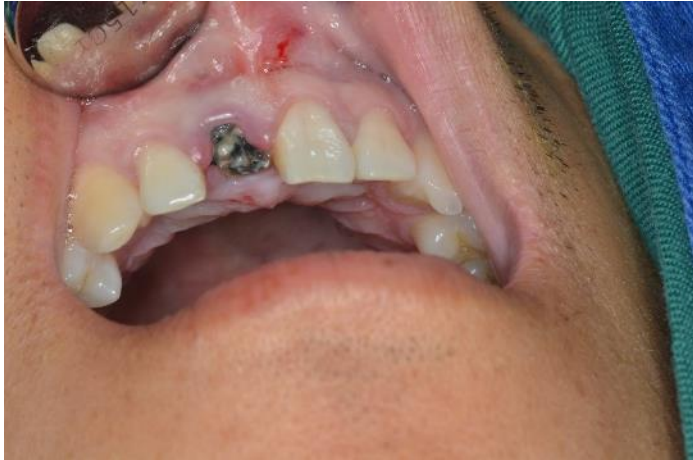

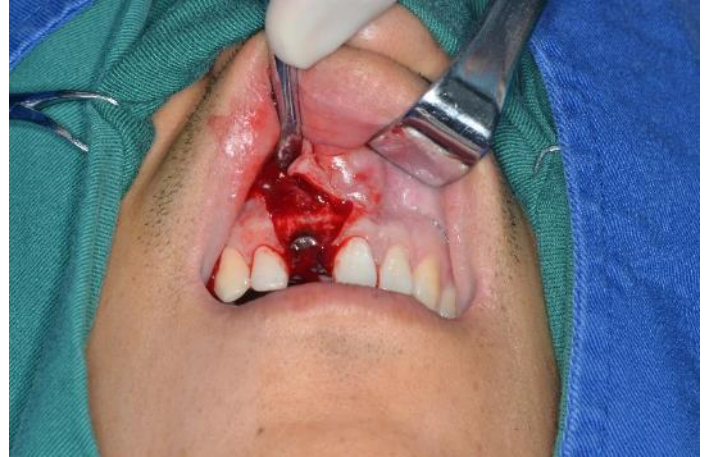

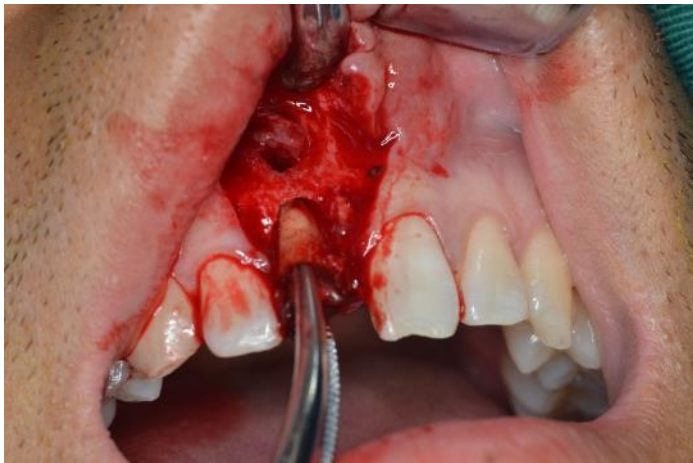

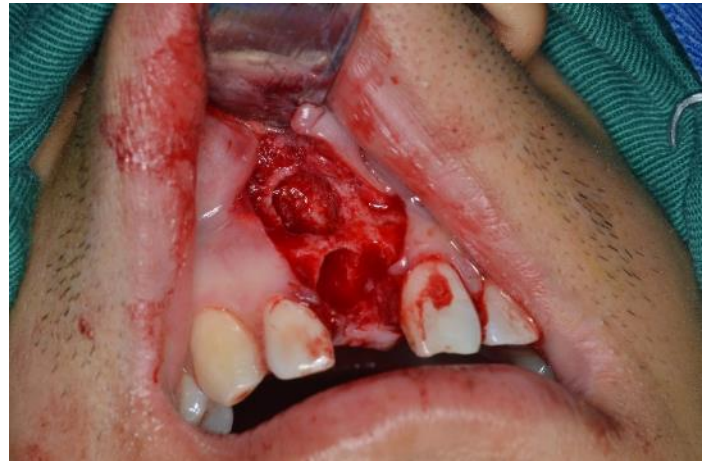

拔牙、位点保存手术过程



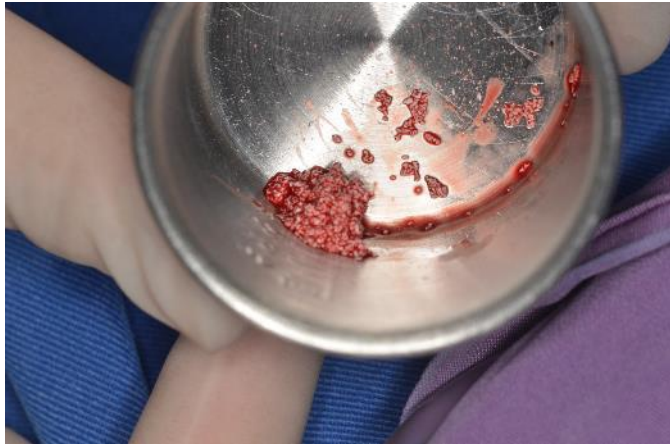

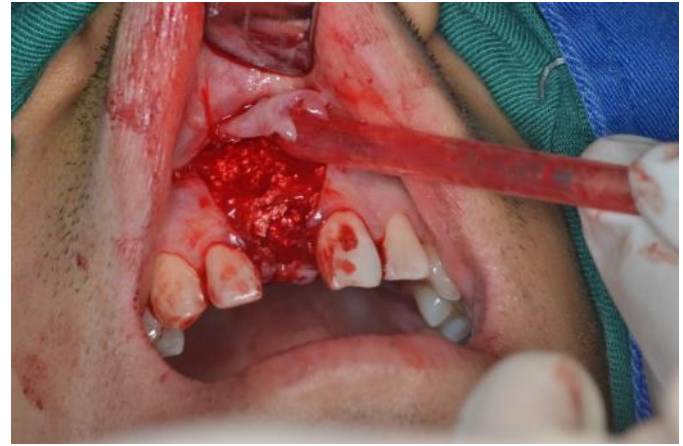

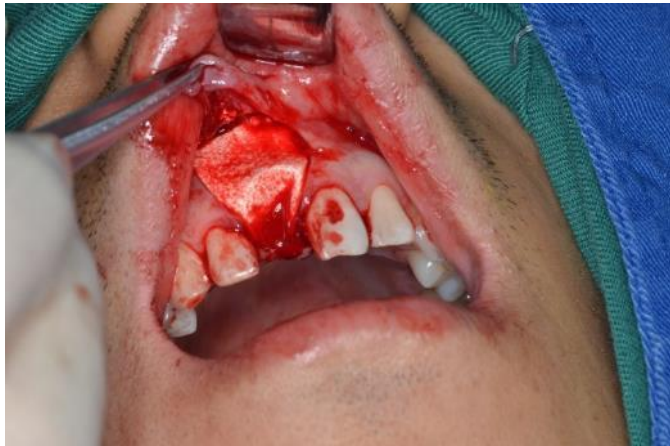

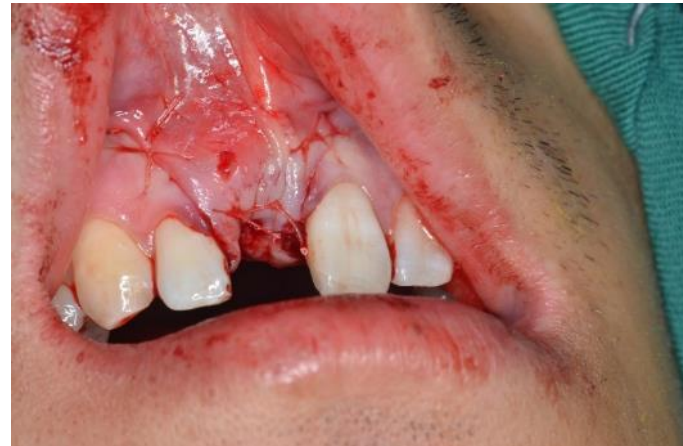

位点保存术后CT



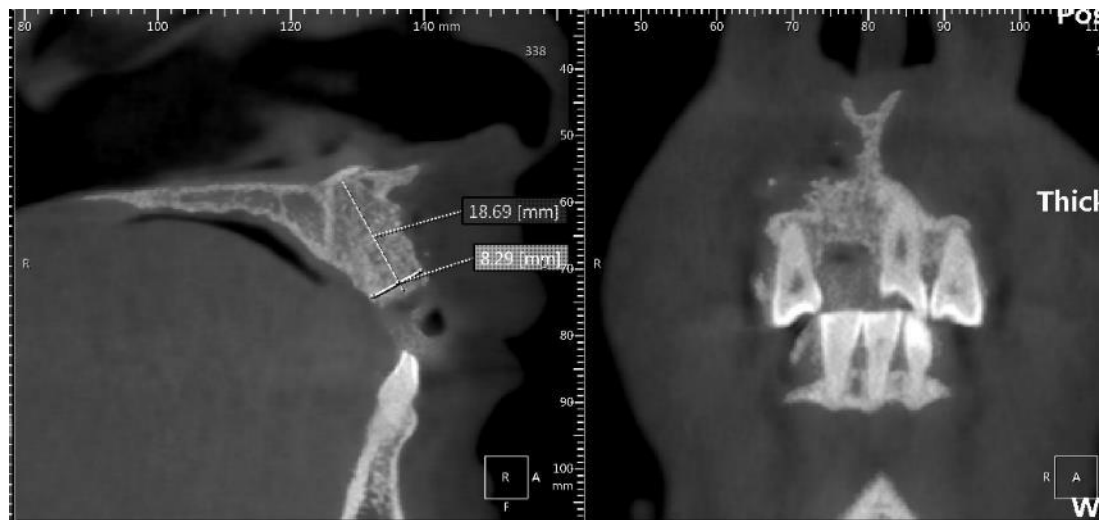

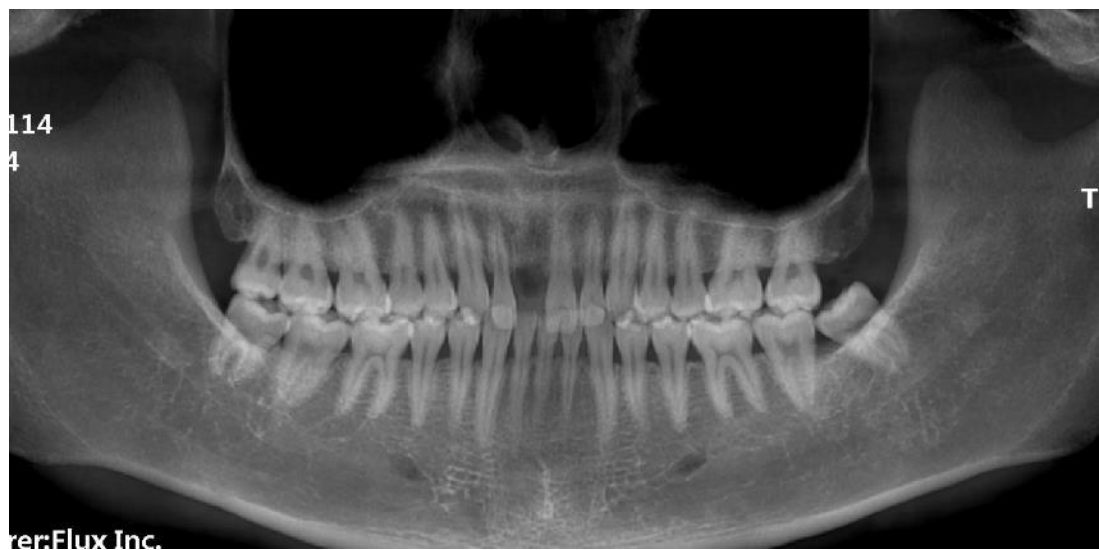

位点保存术后6月复查CT



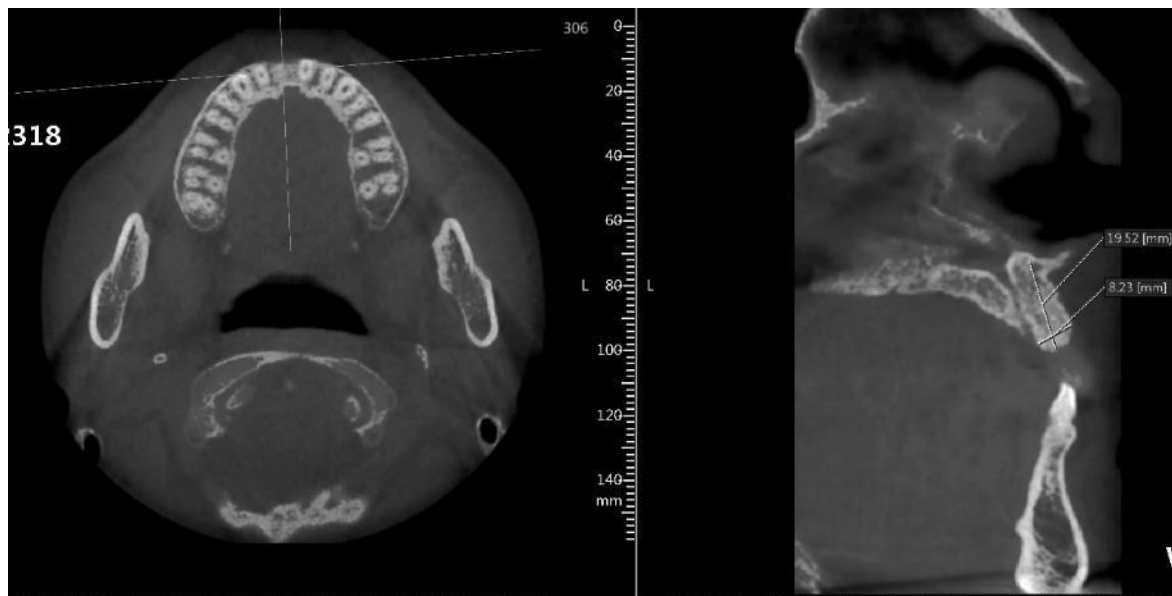

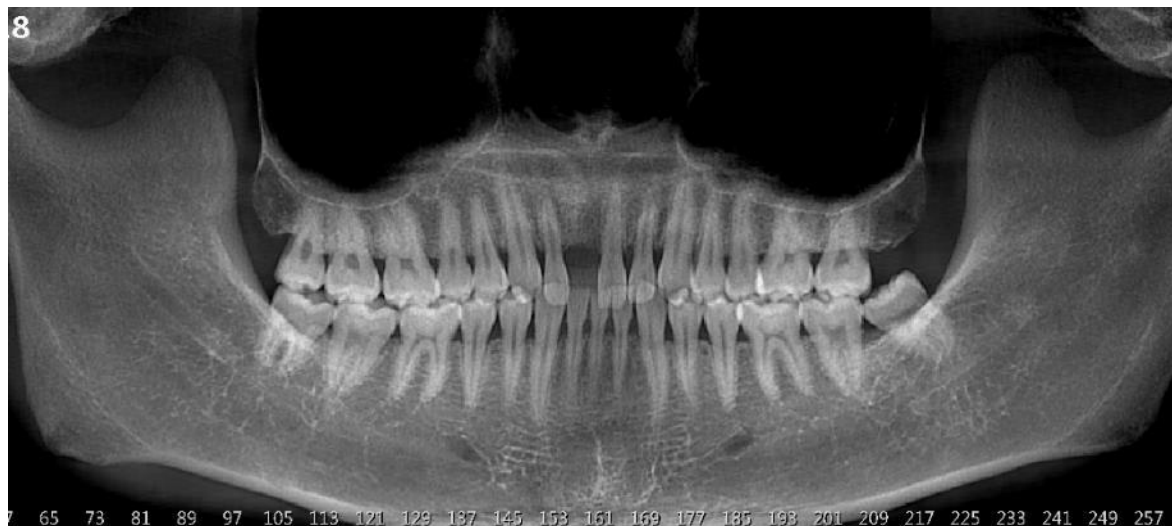

11种植体植入术



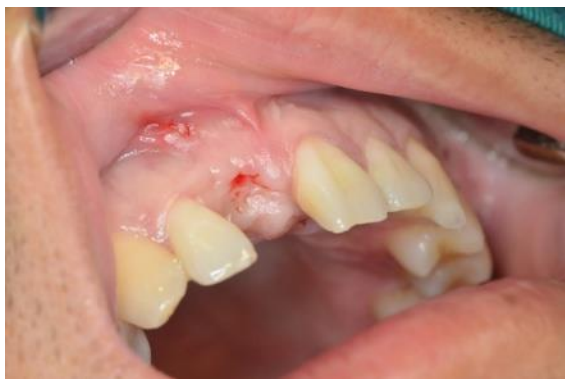

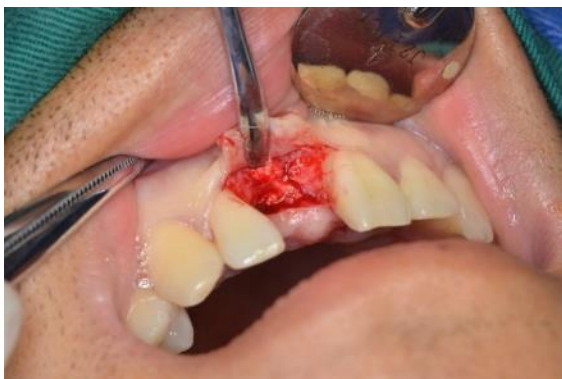

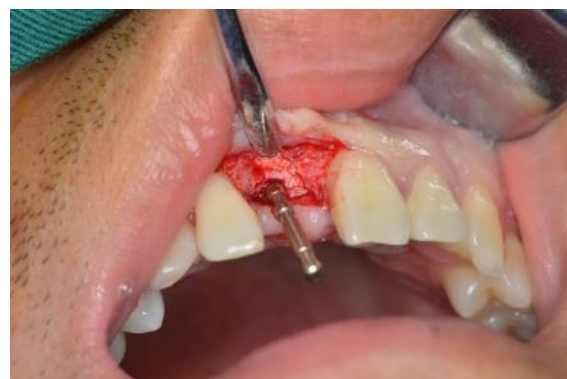

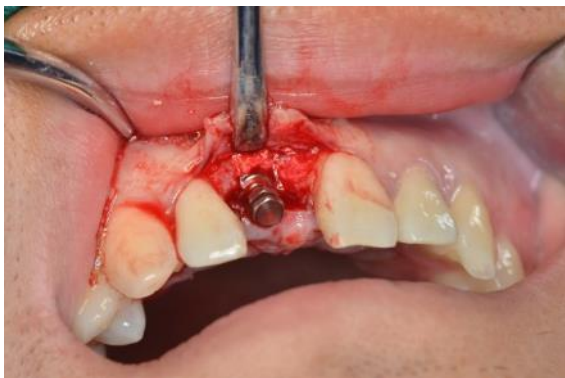

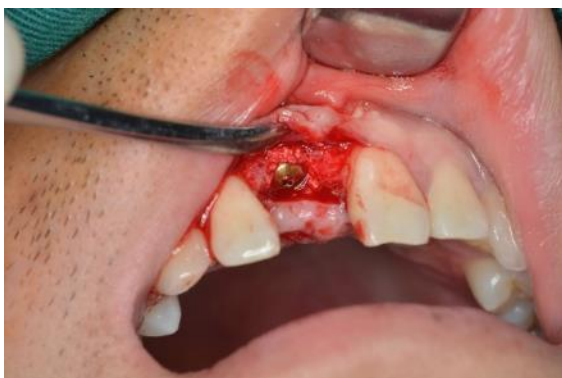

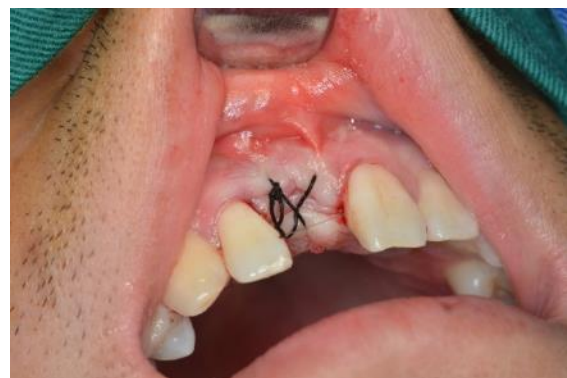

11种植术后X片



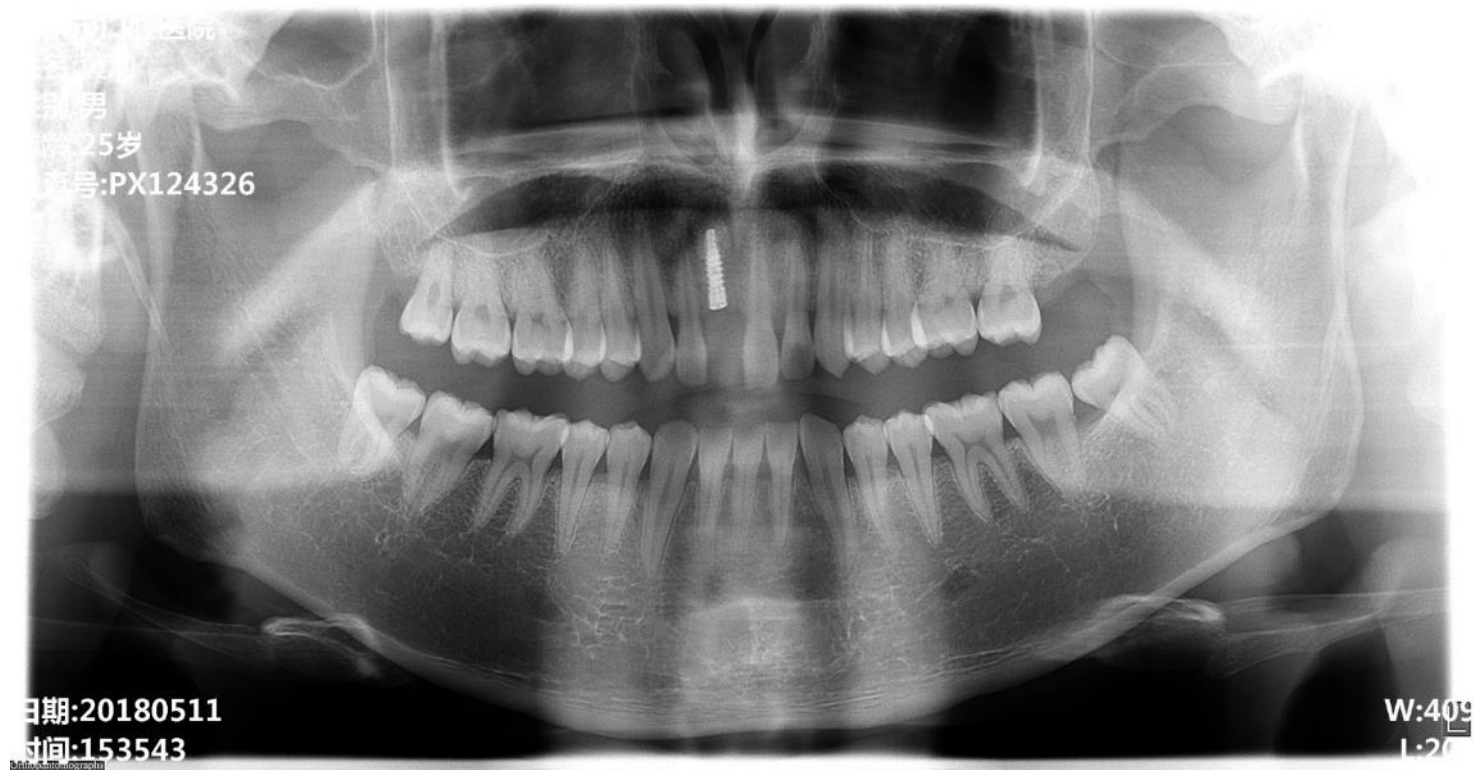

11种植术后一月复查X片



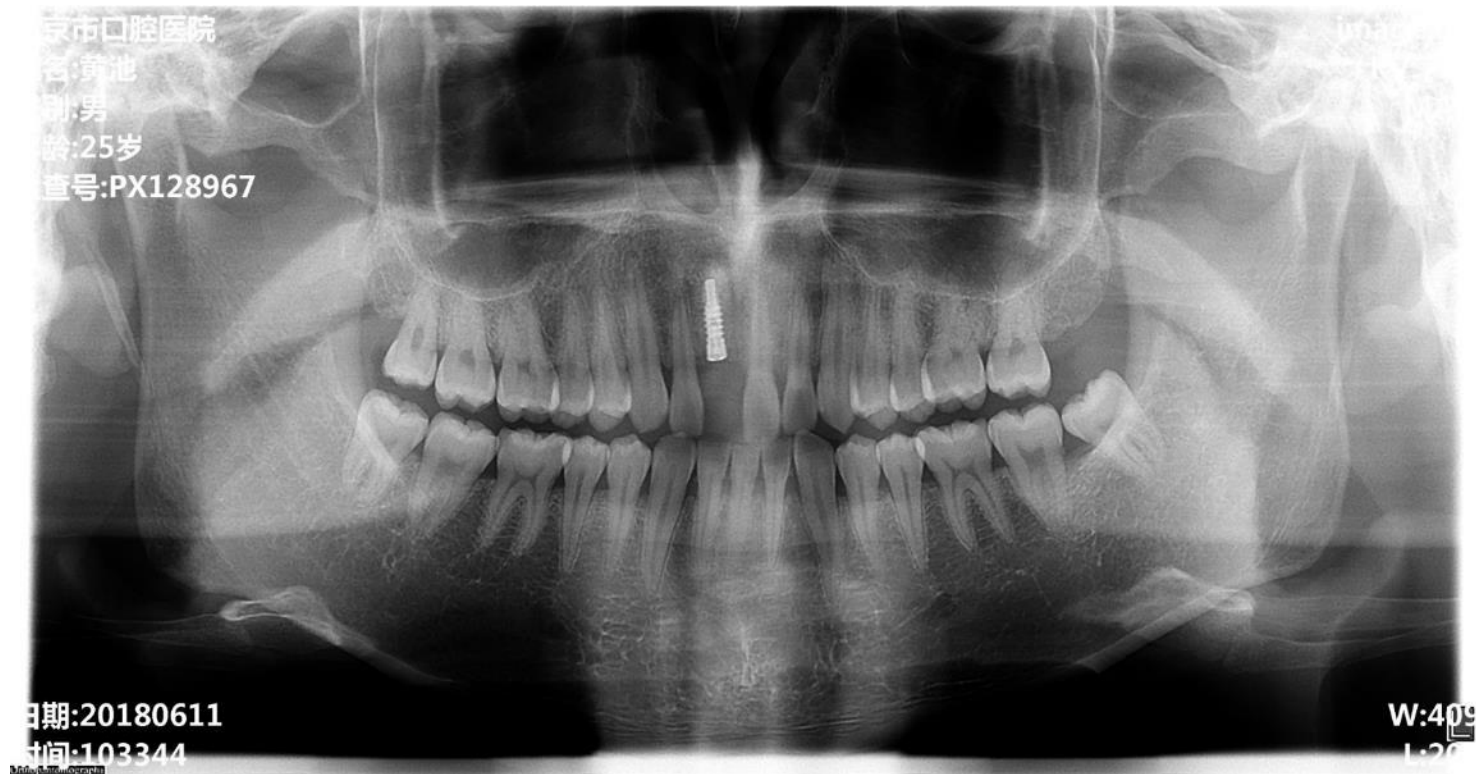

种植术后一月进行二期手术



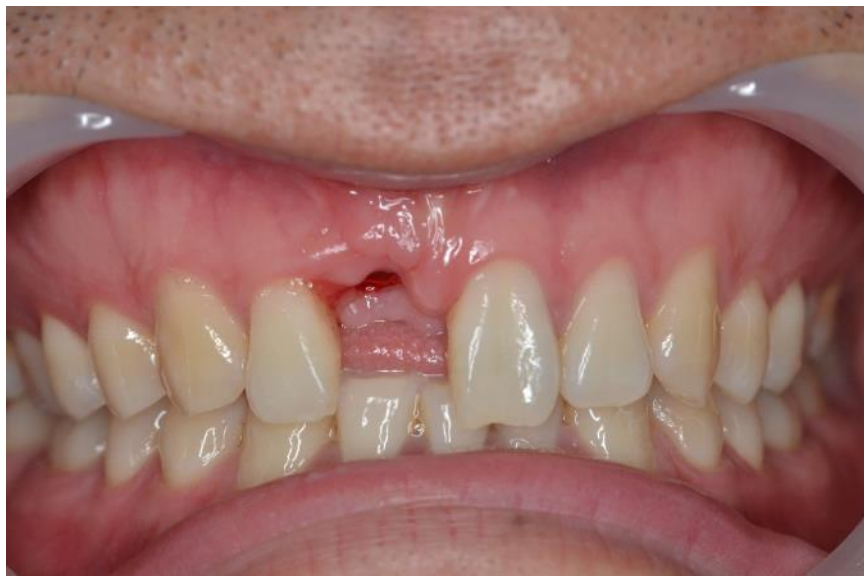

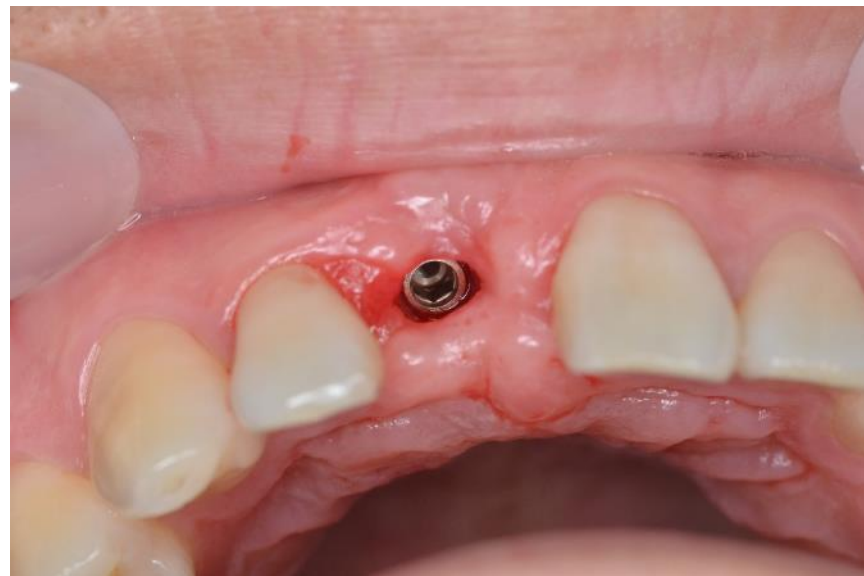

术后修复



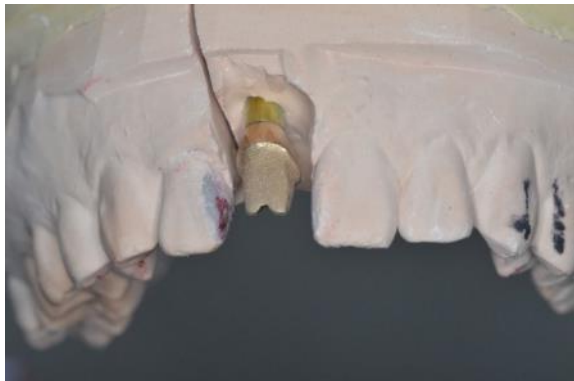

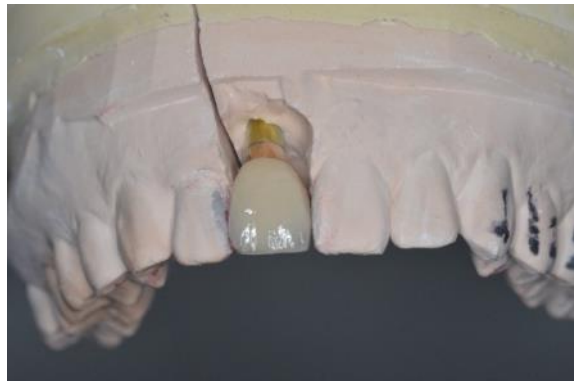

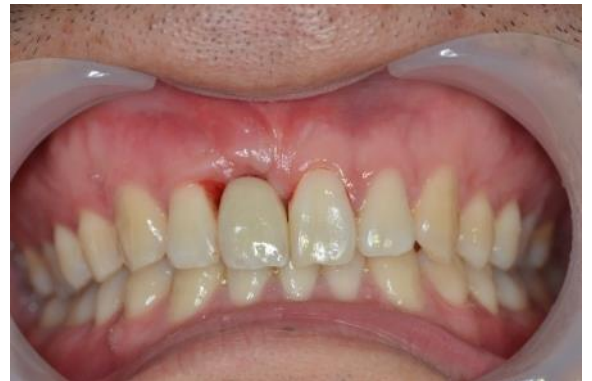

*Thank
You!*

